

Thruster Legacy

Vergelijkbaar met de Thruster RLF
maar aangepast voor lichte tot
middelmatige OA

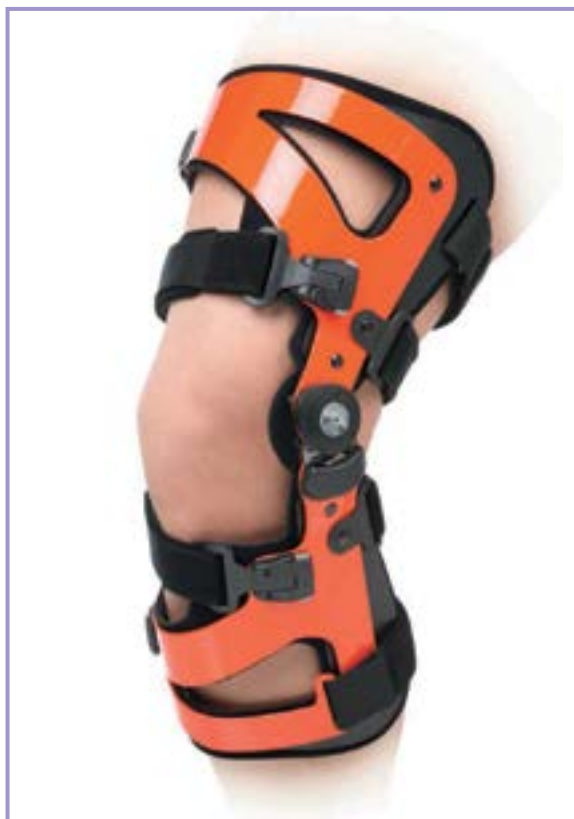

Kenmerken

- › **Dynamische OA brace** omdat er enkel varus valgus correctie is in de laatste 30° naar extensie. In flexie geen drukontlasting
- › **Corrigerende werking, zoals bij de Thruster RLF**
- › Varus valgus correctie mogelijk **tot 22°** door monocentrisch scharnier
- › **Lichte low profile aluminium brace**
- › Past zich **comfortabel** aan, aan de vorm van het been
- › Gemakkelijk en snel aan te leggen door **innovatieve kliksluiting**
- › Zweetafstotende **high-tech padding**
- › **Progressie van OA wordt afgeremd**

Indicaties

- › Osteo-arthrose
- › Voor / na corrigerende osteotomie
- › Meniscusletsels
- › Tibiaplateaufracturen
- › Mediale en laterale bandreconstructies



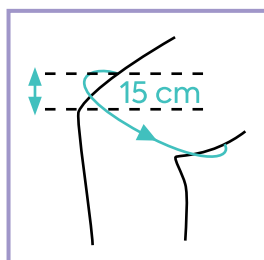

*OMTREK DIJBEEN 15 CM
BOVENZIJDIGE MID-PATELLA

Maat	Maatname*
XS	34 - 41 cm
S	41 - 48 cm
M	48 - 55 cm
L	55 - 62 cm
XL	62 - 69 cm

Maat	Thruster Legacy Mediaal Left	Thruster Legacy Mediaal Right	Thruster Legacy Lateraal Left	Thruster Legacy Lateraal Right
XS	TA409101	TA409201	TA408101	TA408201
S	TA409103	TA409203	TA408103	TA408203
M	TA409105	TA409205	TA408105	TA408205
L	TA409107	TA409207	TA408107	TA408207
XL	TA409109	TA409209	TA408109	TA408209

Thruster Legacy (2)



Gebruik de juiste Legacy bij het juiste letsel:

Osteo-arthrose

Het scharnier zit steeds aan de kant waar de arthrose zich bevindt m.a.w. aan de kant waar het compartiment moet ontlast worden.

- › Bij mediale arthrose: mediale Legacyr
- › Bij laterale arthrose: laterale Legacyr

Osteotomie - meniscussuturen - tibiaplateaufracturen

Scharnier zit langs de kant waar de ingreep plaats had m.a.w. langs compartimenten die ontlast moeten worden.

Mediale en laterale bandletsels

Hier passen we het tegenovergestelde principe toe. Bij een letsel aan bv. de mediale gewrichtsband gaan we een lateraal scharnier gebruiken zodat de knie lateraal wordt opengetrokken en de mediale banden ontspannen zodat ze vlugger kunnen revalideren.

- › Bij mediaal bandletsel : laterale Legacyr
- › Bij lateraal bandletsel: mediale Legacyr